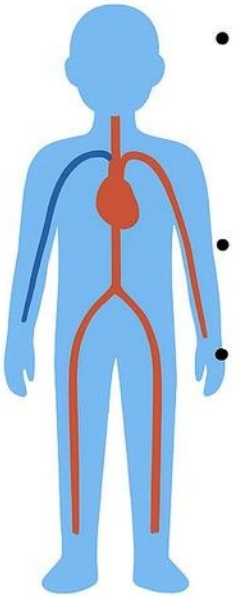
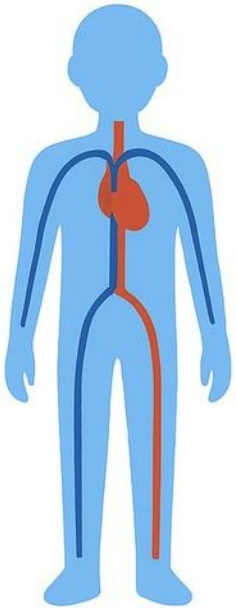
Ductus vs Coartación – Claves MIR

Ductus arterioso persistente (DAP)



- Soplo continuo en maquinaria → foco pulmonar/infraclavicular izq.
- ↑ Présión diferencial, pulso saltón
- Si Eisenmenger → cianosis diferencial (piernas azules, brazos rosados)

Coartación aórtica



- Soplo sistólico → región interescapular izq.
- Hipertensión en brazos + pulsos femorales débiles/retrasados
- Cianosis si grave y precoz (en lactantes)

Localización del soplo + distribución de la cianosis = diagnóstico