# Clasificación de Forrest

Estigmas endoscópicos de la úlcera péptica sangrante · predice el resangrado

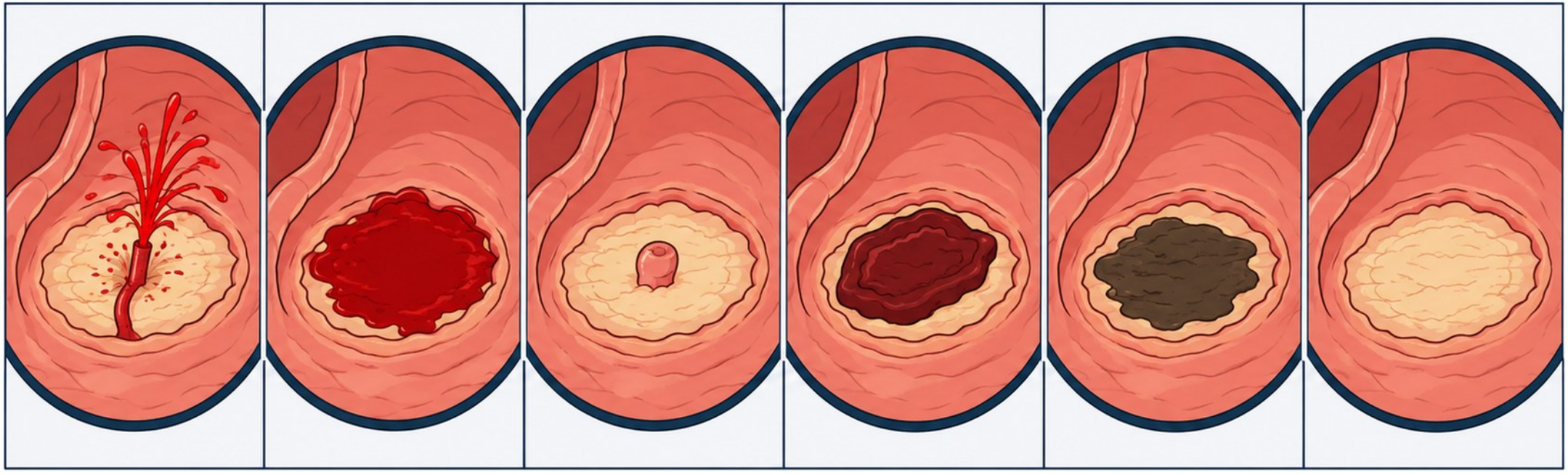


Ilustración esquemática: no es una endoscopia real.

| Ia | Ib | IIa | IIb | IIc | III |
|---|---|---|---|---|---|
| Sangrado activo EN CHORRO (arterial) | Sangrado activo EN BABEO | Vaso visible NO sangrante | Coágulo adherido | Mancha plana pigmentada | Base limpia |

**Forrest I a IIb = ALTO riesgo de resangrado → tratamiento endoscópico · IIc y III = bajo riesgo → conservador**