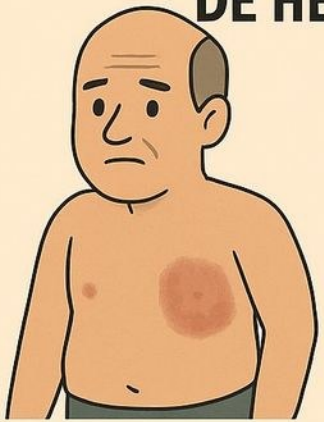
ECCEMA MARGINADO DE HEBRA

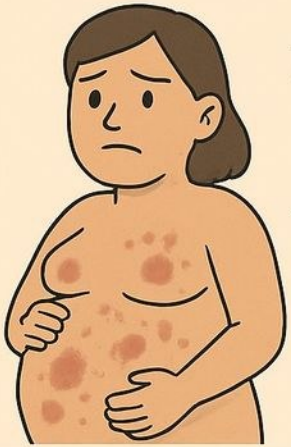


✗ No es un eccema

✓ Es una infección fŭngica (tíña cruris)

Aparece en la ingle o muslos internos, típica de zonas húmedas.

IMPÉTIGO HERPETIFORME



✗ No es una infección (ni bacteriana ni viral)

✓ Es una forma de psoriasis pustulosa del embarazo

Aparece en el tercer trímestre y requiere atenciŏn urgente

DERMATITIS HERPETIFORME


✗ No es por virus herpes

✓ Es una manifestación cutánea de celiaquia

A menudo asociada a celiaquia subclinica, mejora con dieta sin

LUPUS VULGAR



✗ No es lupus eritematoso

Es una forma cutánea de tuberculosis

Producida por *Mycobacterium tuberculosis.*
Forma placas crónicas