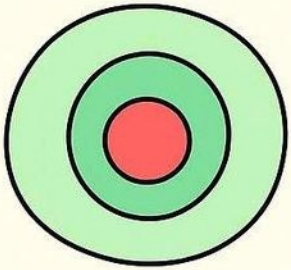
Células caracteristicas del Linfoma de Hodgkin

Célula de Hodgkin



Mononucleada, nucléolo eosinófilo prominente

Linfomas de Hodgkin clasicos

Célula de Reed Sternberg



Binucleada o multinucleada, halos perinucleares

Hodgkin celularidad mixta o mononucleosis infecciosa

Célula "Popcorn"



Multilobada, nucléolo visible

Linfoma de Hodgkin predominio linfocitario nodular

Célula lacunar



Mononucleada, multilobulado tipo "palomitas de malz"

Linfoma de Hodgkin esclerosis nodular

@MIRoteca

miroteca.org Esquemas y casos clínicos gratis