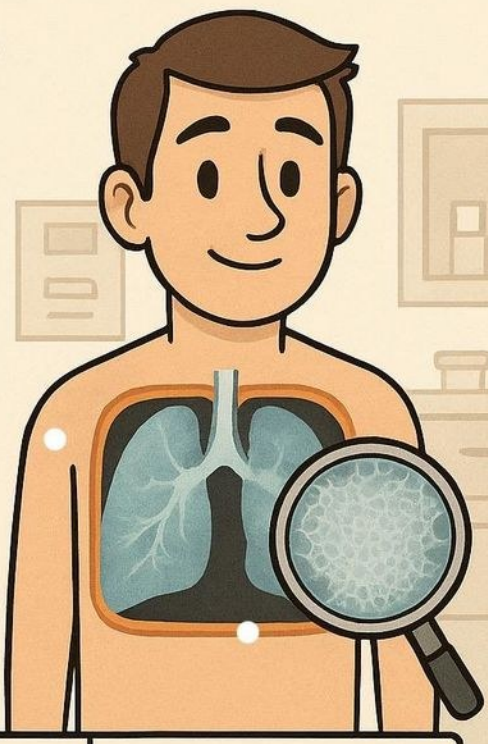
NIU / FPI

NINE





Edad	60	40-50 ajos
Evolución	Progresiva, mala	Mejor pronóstico
Patrón TCAR	Panalización basal	Vidrio Deslustrado
Histologia	Fibrosis	Inflamación
Corticoides?	Ni de coña	Sí y/o azatioprina

miroteca.org Esquemas y casos clínicos gratis